Умный госпиталь на базе ДГКИБ



Госпиталь состоит из 12 блоков, в том числе 8 палатных отделений, из них два блока с боксированными палатами и шесть полубоксированных блоков. Здесь имеется 300 койко-мест и 30 реанимационных палат. Все койки оснащены медицинскими газами, аппаратами ИВЛ.

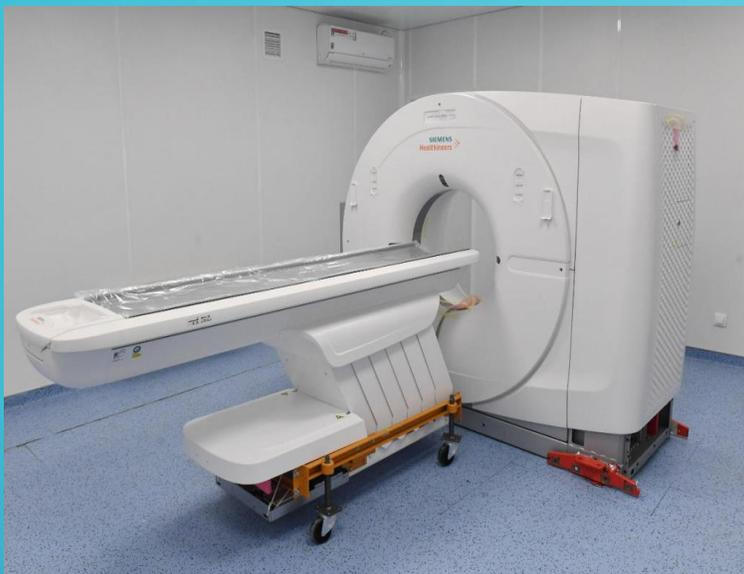

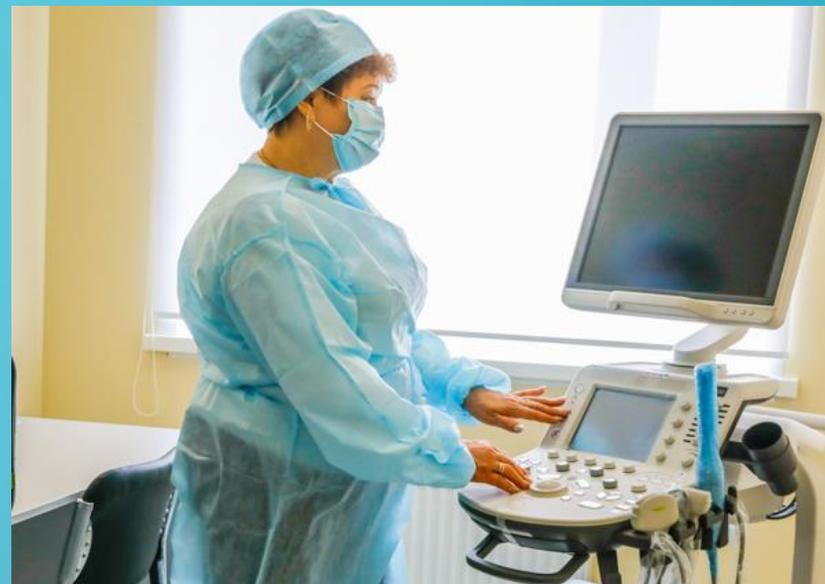

КЛИНИКА ОСНАЩЕНА КТ, РЕНТГЕН- И УЗИ-АППАРАТАМИ И РАСПОЛАГАЕТ СОБСТВЕННОЙ ЛАБОРАТОРИЕЙ, ГДЕ ПРОВОДЯТСЯ ВСЕ ВИДЫ ИССЛЕДОВАНИЙ, ВКЛЮЧАЯ ПЦР- ДИАГНОСТИКУ НА КВИ.

Особенность модульной клиники в том, что именно здесь удалось реализовать концепцию “умного госпиталя”



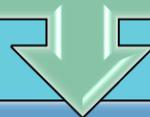

Внедрена система круглосуточного мониторинга за состоянием пациентов, вся необходимая информация стекается в ординаторские



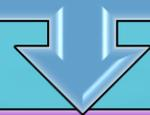

Медицинские записи осуществляются на планшетах, на деле внедрен принцип безбумажной работы



Все палаты оснащены обратной связью.



Действует система управления и контроля доступа к помещениям (отделениям)

У нас предусмотрена система связи. Пациенту стало плохо или ему нужно обратиться к врачу, тогда он нажимает на кнопку над кроватью. Она у каждого. Этот вызов идет на пост медсестры, где на мониторе отображается, какая палата и какая койка



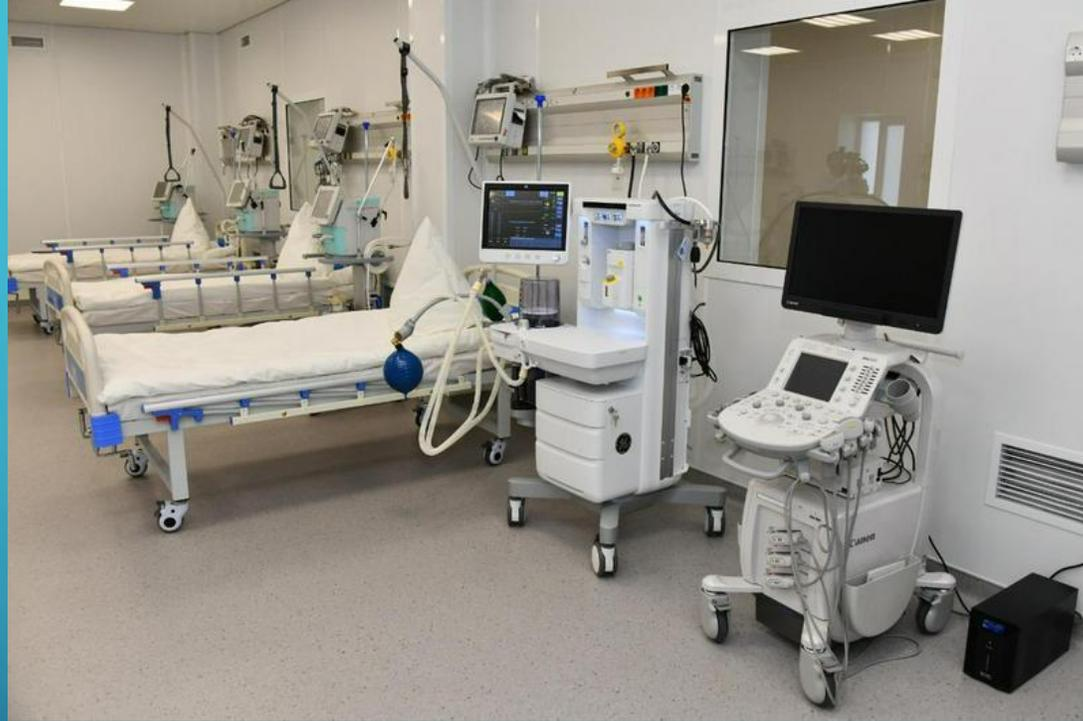

СОСТОЯНИЕ ПАЦИЕНТОВ КРУГЛОСУТОЧНО ОТСЛЕЖИВАЕТСЯ В РЕЖИМЕ РЕАЛЬНОГО ВРЕМЕНИ. С ИОТ-ДАТЧИКОВ РЕАНИМАЦИОННЫХ КОЕК ДАННЫЕ ПО САТУРАЦИИ, ДАВЛЕНИЮ И ТЕМПЕРАТУРЕ В АВТОМАТИЧЕСКОМ РЕЖИМЕ ОТРАЖАЮТСЯ НА ВОСЬМИ ЭКРАНАХ ПО ВСЕМУ ГОСПИТАЛЮ.

МОНИТОРИНГ ПОКАЗАТЕЛЕЙ ПАЦИЕНТОВ БОЛЬНИЦЫ



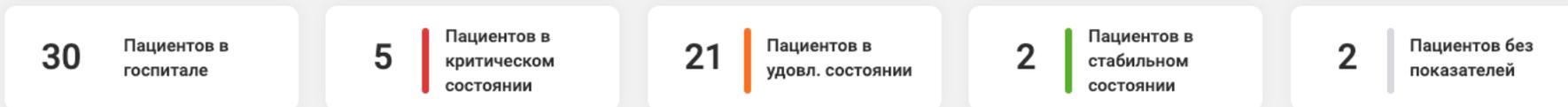

Реанимационная	Отделение 1	Отделение 2	Отделение 3
17 В отделении	1 В отделении	11 В отделении	1 В отделении
5 В критическом состоянии	0 В критическом состоянии	0 В критическом состоянии	0 В критическом состоянии
8 В удовл. состоянии	1 В удовл. состоянии	11 В удовл. состоянии	1 В удовл. состоянии
2 В стабильном состоянии	0 В стабильном состоянии	0 В стабильном состоянии	0 В стабильном состоянии
2 Без показателей	0 Без показателей	0 Без показателей	0 Без показателей

Отделение 4	Отделение 5	Отделение 6	Отделение 7
0 В отделении	0 В отделении	0 В отделении	0 В отделении
0 В критическом состоянии			
0 В удовл. состоянии			
0 В стабильном состоянии			
0 Без показателей	0 Без показателей	0 Без показателей	0 Без показателей

13 Пациентов в отделении

4 Пациентов в критическом состоянии

5 Пациентов в удовл. состоянии

2 Пациентов в стабильном состоянии

2 Пациентов без показателей

● Пациент 1

Пульс	105
SpO2	95%
АД	100 ▾ / 70 ▾ (120/90)
ЧСС	XX
ЧД	30
Температура	36.6°C (36.6°C) ⚡

● АБУБАКИРОВА САЛТАНАТ ОМАРОВНА

Пульс	400 (45) ▲
SpO2	XX%
АД	55 ⚡ / 90
ЧСС	XX
ЧД	XX
Температура	36.6°C

● КРАСОВИЦКИЙ КИРИЛЛ РОМАНОВИЧ

Пульс	11 (11) ⚡
SpO2	XX%
АД	120 / 90
ЧСС	XX
ЧД	XX
Температура	36.6°C (36.6°C) ⚡

● АБУБАКИРОВ НУРЖАН ЖУМАБЕКОВИЧ

Пульс	200 (200) ⚡
SpO2	95%
АД	120 / 80
ЧСС	XX
ЧД	16
Температура	36.6°C

● АЛИМБАЕВ АМИР СЕРИКОВИЧ

Пульс	XX
SpO2	XX%
АД	120 / 90
ЧСС	XX
ЧД	XX
Температура	36.6°C

● ЖЕКСЕНОВ АРМАН ЖОМАРТОВИЧ

Пульс	XX
SpO2	XX%
АД	120 / 90
ЧСС	XX
ЧД	XX
Температура	36.6°C

● АБДИКЕШОВА АСИЯ ОМИРБАЕВНА

Пульс	XX
SpO2	XX%
АД	120 / 90
ЧСС	XX
ЧД	XX
Температура	36.6°C

● АНАПИН АЛИБЕК АХМЕТЖАНОВИЧ

Пульс	XX
SpO2	XX%
АД	120 / 90
ЧСС	XX
ЧД	XX
Температура	36.6°C

● ТУЛЕПБАЕВ БАГДАТ СЕРИКОВИЧ

Пульс	XX
SpO2	XX%
АД	120 / 90
ЧСС	XX
ЧД	XX
Температура	36.6°C



Пациент 1, 10.08.2020

Группа крови: Не указано
 №6424, Дата госпитализации: 27.09.2020 21:47
 Дата выписки: Не указано
 Печать ▾

ЭПЗ Изменить ▾

Дневниковые записи ×

По дежурству: Жалоб на момент осмотра нет. Состояние ребенка тяжелое, стабильное, за счет интоксикации, катаральных явлений. Сознание ясное. Самочувствие страдает, периодически беспокойный. Ребенок активно сосет грудь, вскакивает. Менингеальные симптомы – Лессаж –

[Подробнее...](#)

29.09.2020 19:06, ОРАЗАЛИЕВА УЛБАЛА БАХТИЯРОВНА

Температура тела: 37.3/38.4 С., ЧСС: 150 (148 по монитору) в мин, ЧДД: 44 в мин. сатурация 95- 97%. Жалобы мамы на повышение температуры ночью до 38.4. Состояние ребенка тяжелое, за счет интоксикации, катаральных явлений гипертермического синдрома. Ребенок продолжает лихорадить.

[Подробнее...](#)

29.09.2020 08:30, ОРДАБАЕВА ФАТИМА САГИЕВНА

Температура тела: 36.6 С., ЧСС: 140/ (148 по монитору) в мин, ЧДД: 40 в мин. Масса тела фактическая: 4,200 гр. сатурация 97- 98%. Состояние ребенка при осмотре тяжелое, за счет симптомов интоксикации, катаральных явлений. На момент осмотра нормометрия. Телосложение – правильное.

[Подробнее...](#)

28.09.2020 18:33, ОРДАБАЕВА ФАТИМА САГИЕВНА

Перемещаться по: Отображать значения

Показатели здоровья



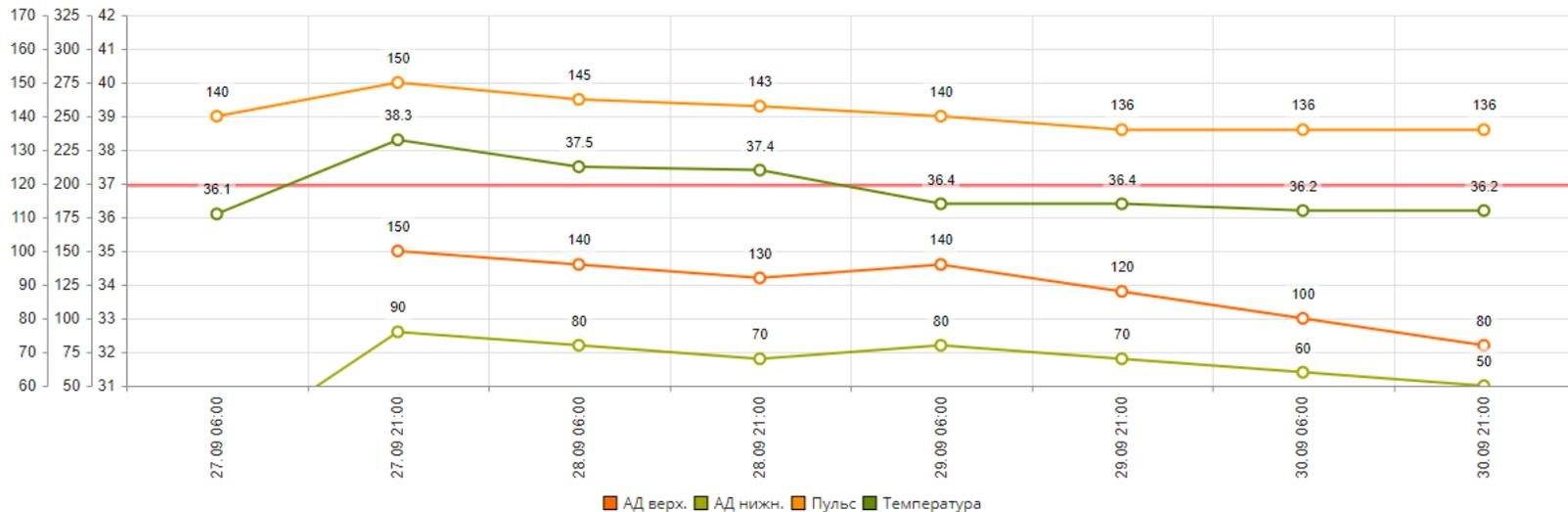

показывать все
 назначения приемного покоя
 Тип назначения: ▾
 Статус: ▾

Назначения		22 сент.	23 сент.	24 сент.	25 сент.	26 сент.	27 сент.	28 сент.	29 сент.
СОЭ	Врач						1		
	Медсестра						0		
АОК	Врач						1		
	Медсестра						0		
Кал	Врач						1		
	Медсестра						0		
Соскоб	Врач						1		
	Медсестра						0		
Выявление РНК вируса COVID-19 из биологического материала методом полимеразной цепной реакции	Врач						1		
	Медсестра						1		
Рентгенография обзорная органов грудной клетки (1 проекция)	Врач						1		
	Медсестра						1		

с

 по

 Показывать удаленные

За последнюю неделю

Дневниковые записи

29.09.2020 19:06 T°: 36.5 Пульс: 132 Дыхание: 40 Сатурация: 98 Состояние: Тяжелое [Посмотреть](#) [Изменить](#) [Печатать](#) [Копировать](#) [Файлы \(0\)](#) [Удалить](#)

По дежурству: Жалоб на момент осмотра нет. Состояние ребенка тяжелое, стабильное, за счет интоксикации, катаральных явлений. Сознание ясное. Самочувствие страдает, периодически беспокойный. Ребенок активно сосет грудь, усваивает. Менингеальные симптомы – Лессажа – отрицательные. Кожа бледно-розовая, на лице мелко папулезная сыпь сохраняется. Видимые слизистые бледно-розовые. Носовое дыхание при осмотре свободное, со слов мамы периодически наблюдается заложенность носа. Рвоты и судорог нет. Цианоза нет. Мышечный тонус удовлетворительный. Конечности теплые. Язык увлажнен, у корня обложен белым налетом. Периферические лимфоузлы не увеличены. Носовое дыхание при осмотре свободное, периодически наблюдается заложенность носа. Зев – яркая гиперемия задней стенки глотки и небных дужек, герп. высыпания на небных дужках. Кашля со слов мамы нет. Одышки при осмотре нет. Перкуторно над легкими легочной звук. При аускультации в легких дыхание проводится равномерно по легочным полям, хрипов нет. Тоны сердца учащены, короткий систолический шум на верхушке. (при осмотре плакал) Живот подвздут, доступен глубокой пальпации, мягкий. Печень у края реберной дуги. Селезенка не пальпируется. Мочится свободно, моча светлая. Стул разжиженный, желтый со слов мамы с утра 1 раз. Лечение продолжено по л/н.

Врач: ОРАЗАЛИЕВА УЛБАЛА БАХТИЯРОВНА

29.09.2020 08:30 Состояние: Тяжелое [Посмотреть](#) [Изменить](#) [Печатать](#) [Копировать](#) [Файлы \(0\)](#) [Удалить](#)

Температура тела: 37.3/38.4 С., ЧСС: 150 (148 по монитору) в мин, ЧДД: 44в мин. сатурация 95- 97%. Жалобы мамы на повышение температуры ночью до 38.4. Состояние ребенка тяжелое, за счет интоксикации, катаральных явлений, гипертермического синдрома. Ребенок продолжает лихорадить, ночью со слов дежурного персонала наблюдалось повышение температуры до 38.4, на момент осмотра температура на субфебрильных цифрах 37.3. Сознание ясное. Самочувствие страдает, периодически беспокойный. Ребенок активно сосет грудь, усваивает. Менингеальные симптомы – Лессажа – отрицательные. Кожа бледно-розовая, на лице мелко папулезная сыпь сохраняется. Видимые слизистые бледно-розовые. Носовое дыхание при осмотре свободное, со слов мамы периодически наблюдается заложенность носа. Рвоты и судорог нет. Цианоза нет. Мышечный тонус удовлетворительный. Конечности теплые. Язык увлажнен, у корня обложен белым налетом. Периферические лимфоузлы не увеличены. Носовое дыхание при осмотре свободное, периодически наблюдается заложенность носа. Зев – яркая гиперемия задней стенки глотки и небных дужек, герп. высыпания на небных дужках. Кашля со слов мамы нет. Одышки при осмотре нет. Перкуторно над легкими легочной звук. При аускультации в легких дыхание проводится равномерно по легочным полям, хрипов нет. Тоны сердца учащены, короткий систолический шум на верхушке. (при осмотре плакал) Живот подвздут, доступен глубокой пальпации, мягкий. Печень у края реберной дуги. Селезенка не пальпируется. Мочится свободно, моча светлая. Стул разжиженный, желтый со слов мамы с утра 1 раз. Учитывая малоэффективность проводимой АБ-терапии. Цефазолин заменен на цефтриаксон из расчета 80 мг/кг веса, с жаропонижающей целью назначен анальгин 50% 0.1 мл + димедрол 1% 0.1 мл *1 раз, физическое охлаждение, обработка полости рта интерфероновой мазью *3 раза. с противовирусной целью Генферон -Лайт 125 т.ед по 1 св*2 раза + лечение по л/наз. Оставлен под наблюдение дежурного врача и персонала.

Врач: ОРДАБАЕВА ФАТИМА САГИЕВНА

28.09.2020 18:33 Состояние: Тяжелое [Посмотреть](#) [Изменить](#) [Печатать](#) [Копировать](#) [Файлы \(0\)](#) [Удалить](#)

Температура тела: 36.6 С., ЧСС: 140/ (148 по монитору) в мин, ЧДД: 40 в мин. Масса тела фактическая: 4,200 гр. сатурация 97- 98%. Состояние ребенка при осмотре тяжелое, за счет симптомов интоксикации, катаральных явлений. На момент осмотра нормометрия... Телосложение - правильное. Сознание ясное. На осмотр реагирует спокойно. Самочувствие при осмотре не страдает. Зрачки одинаковой формы, D=S. На момент осмотра из рта пенистое отделяемое. Ребенок находится на грудном вскармливании, активно сосет грудь, усваивает. Менингеальные симптомы – Лессажа – отрицательные. Большой родничок выполнен. Кожа бледно-розовая, на лице обидная мелко папулезная сыпь. (со слов мамы с рождения наблюдается). Видимые слизистые бледно-розовые. Рвоты и судорог на момент осмотра нет. Цианоза нет. Мышечный тонус удовлетворительный. Конечности теплые. Язык увлажнен, у корня обложен негустым белым налетом. Периферические лимфоузлы не увеличены. Носовое дыхание при осмотре свободное, периодически наблюдается заложенность носа. Зев – яркая гиперемия задней стенки глотки и небных дужек, единичные герп. высыпания на небных дужках. Кашля со слов мамы нет. Одышки при осмотре нет. Перкуторно над легкими легочной звук. При аускультации в легких дыхание проводится равномерно по легочным полям, хрипов нет. Тоны сердца ясные, короткий систолический шум на верхушке. Живот подвздут, доступен глубокой пальпации, мягкий. Печень у края реберной дуги. Селезенка не пальпируется. Мочится свободно, моча светлая. Стула при осмотре не было.

Врач: ОРДАБАЕВА ФАТИМА САГИЕВНА

Обход

Поиск

Мои Отделение Все

23.08.2021 г.р. № 12986
Дата госпитализации: 21.10.2021 06:20
Модуль 5 отделение ОРВИ
1 палата

29.11.2020 г.р. № 12951д
Дата госпитализации: 20.10.2021 20:43
Модуль 5 отделение ОРВИ
1 палата

18.08.2019 г.р. № 12950д
Дата госпитализации: 20.10.2021 20:42
Модуль 5 отделение ОРВИ
10 палата

19.10.2017 г.р. № 12937д
Дата госпитализации: 20.10.2021 18:38
Модуль 5 отделение ОРВИ
10 палата

28.05.2021 г.р. № 12933д
Дата госпитализации: 20.10.2021 18:16
Модуль 5 отделение ОРВИ
1 палата

Данные пациента

ФИО

Группа крови
B(III) ТретьяRh(+) Положительный

Госпитализирован
14.10.2021 15:23

Отделение
Модуль 5 отделение ОРВИ

Профиль койки
Инфекционные для детей

Палата
10 палата

Лечащий врач
САДЫКОВ ДАНИЯР МАРАТОВИЧ

Последний диагноз
(J18.0) Бронхопневмония неуточненная

Последняя операция

Данные Мед записи Дневники Назначения Еще

Медицинские записи

14.10.2021 14:04
Осмотр врача приемного покоя

14.10.2021 16:30
Первичный осмотр

15.10.2021 15:30
Осмотр врача отделения

16.10.2021 13:39
Обоснование диагноза

15.10.2021 15:18
Переводной эпикриз

20.10.2021 13:41
Выписной эпикриз

Данные Мед записи Дневники Назначения Еще

Дневниковые записи

Дата создания: 16.10.2021 13:00
Состояние ребенка средней степени тяжести с положительной динамикой. Ребенок не лихорадит. Сознание ясное. Са...

САДЫКОВ ДАНИЯР МАРАТОВИЧ

Дата создания: 18.10.2021 11:00
Состояние ребенка средней степени тяжести, стабильное. Стойкая нормометрия. Сознание ясное. Самочувствие улучшилось...

САДЫКОВ ДАНИЯР МАРАТОВИЧ

Дата создания: 19.10.2021 11:30
На сегодня состояние ребенка стабильное с улучшением. Стойкая нормометрия. Сознание ясное. Самочувствие улучшилось...

САДЫКОВ ДАНИЯР МАРАТОВИЧ

Дата создания: 20.10.2021 13:34

Данные Мед записи Дневники Назначения Еще

Назначения

Назначения
Все

14.10.2021 14.10.2021
Гематология ОАК СОЭ

14.10.2021 14.10.2021
Бактериологическое исследование испражнений на сальмонеллез ручным методом (выделение чистой культуры)

14.10.2021 14.10.2021
Бактериологическое исследование испражнений на сальмонеллез ручным методом (выделение чистой культуры)

14.10.2021 14.10.2021
Бактериологическое исследование испражнений на сальмонеллез ручным методом (выделение чистой культуры)

16.10.2021 16.10.2021
бак посев мокроты

15.10.2021 15.10.2021
ОАМ

15.10.2021 15.10.2021
Исследование перианального соскоба ручным методом

Данные Мед записи Дневники **Назначения** Еще

Дни в реанимации

10 октября 2021

11 октября 2021

12 октября 2021

13 октября 2021

Данные Мед записи Дневники Назначения **Еще**

За текущий день За весь период

Индикатор/Дата	14.10.2021 06:00	14.10.2021 21:00	15.10.2021 06:00
АД верх.	90	90	90
АД нижн.	60	60	60
Пульс	111	111	111
Температура	37	36.5	36.5
ЧД	34	34	37

Данные Мед записи Дневники Назначения **Еще**

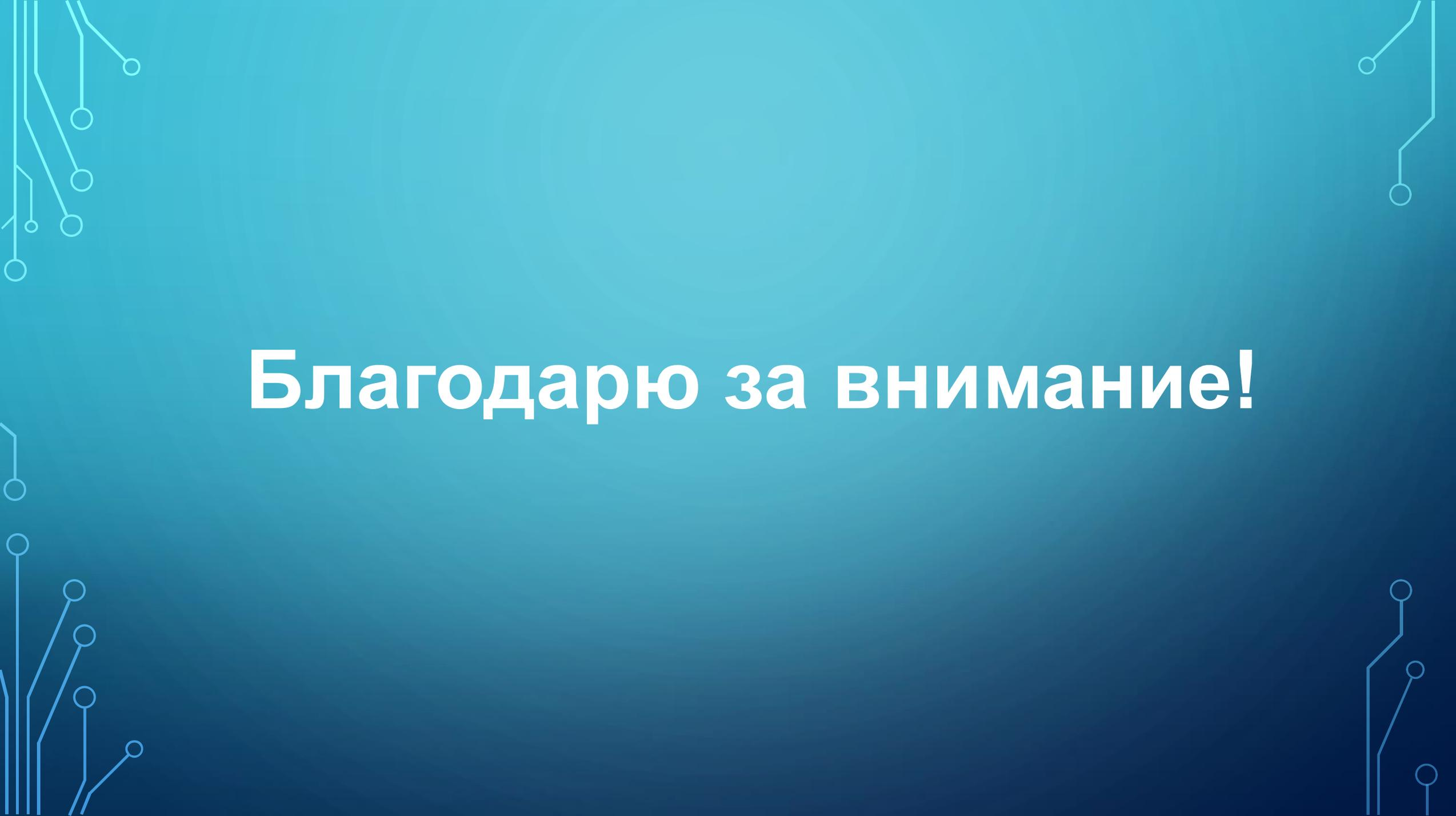

The background is a gradient of blue, darker at the bottom. In the corners, there are decorative white lines resembling a circuit board or network diagram, with small circles at the end of the lines.

Благодарю за внимание!